

## Veterina na Višňovce – Pardubice

**Popis případu: Kočka Olinka, stáří cca 3 měsíce, váha 800 g.**

Kočka byla nalezena majitelkou a bylo pravděpodobné, že byla poraněná psem. Na těle měla mnoho ran s tím, že tato – (foto níže) byla největší – velikost 5 x 3 cm. Rána byla vyčištěna a byla odstraněna nekrotická tkáň. Majitelka dostala na domácí ošetřování Vetericyn Hydrogel, kterým měla ránu pravidelně 4 x denně ošetřovat. Pro eliminaci celkové bakteriální infekce byla aplikována celková antibiotika amoxicilin clavulonat.



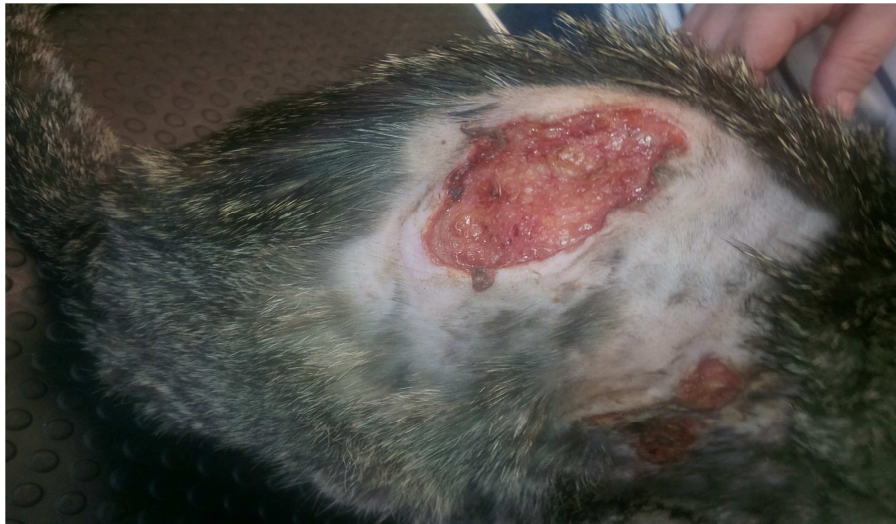

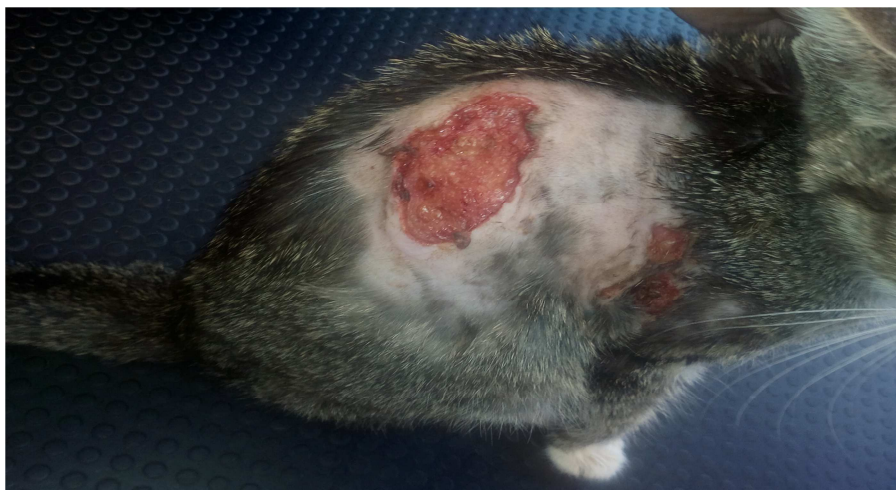

Po sedmi dnech přišla majitelka s kočkou na kontrolu a výsledek byl výborný. Velikost rány byla 2 x 0,8 cm. Celková antibiotika byla ukončena a aplikace Vetericyn Gelu ponechána ve stejném intervalu.





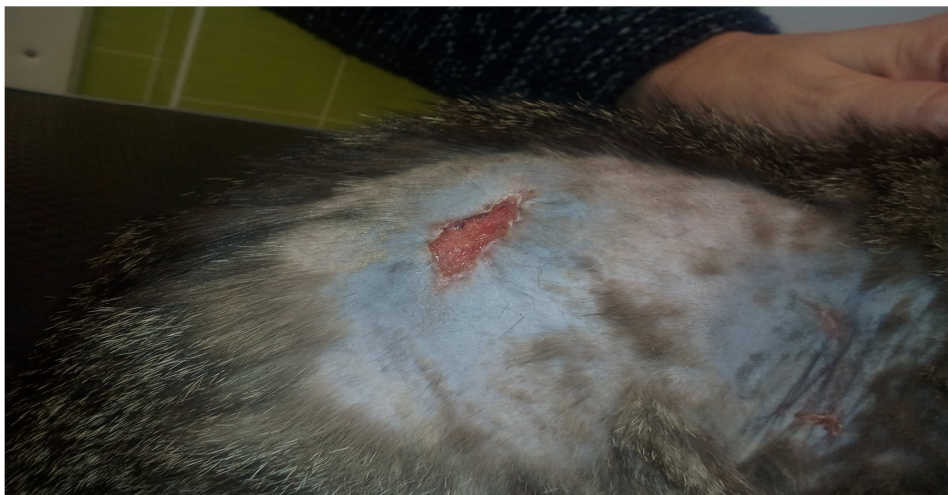

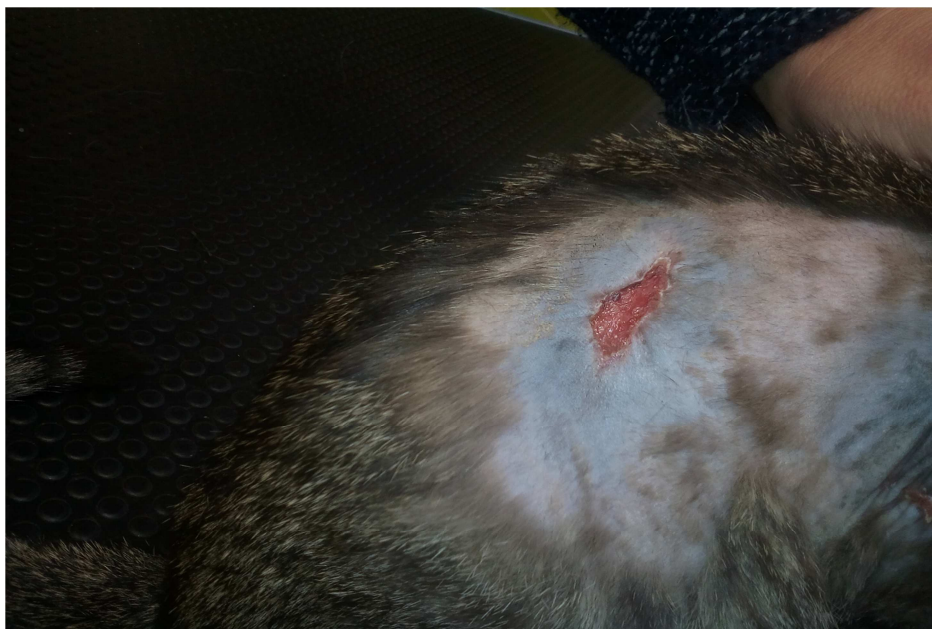

Po dalších sedmi dnech, tzn. po 14ti dnech od začátku terapie, byla rána zcela zahojena.

